CONTROLE FINAL UE5
FGSM2
FACULTE DE MEDECINE LYON SUD CHARLES MERIEUX
PREMIERE SESSION- JANVIER 2013

Question N° 1 : Pr Christiane Broussolle
Quelles caractéristiques doit-on rechercher à l'interrogatoire devant une dyspnée ?

Question N° 2 : Pr Christiane Broussolle
Examen des nerfs crâniens II, III, IV, VI.

Question N° 3 : Pr Luc Thomas

La lésion élémentaire en dermatologie, ce qu'elle est (avec 4 exemples), ce qu'elle n'est pas (avec deux exemples), et comment la rechercher.

Question N° 4 : Pr Jacques Tebib

En rhumatologie, la sémiologie fonctionnelle (c'est-à-dire ce qui motive une consultation) se subdivise en l’analyse de la douleur, de la déformation et de la dysfonction. Citer les éléments sémiologiques importants de cette dernière plainte en précisant leur mode d’analyse par le médecin.

Question N° 5 : Pr Van-André Tran-Minh

Homme, 75 ans, bilan d'une anomalie de la peau.

La radiographie du thorax de face, non reproduite ici, montre des images anormales.

On réalise un scanner thoraco-abdominal. Quatre coupes (1, 2, 3, 4) vous sont présentées.

1

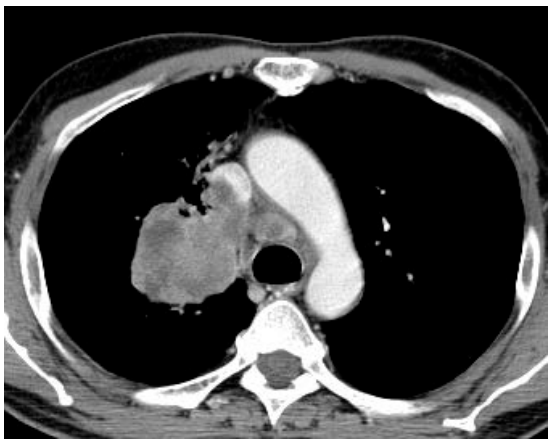

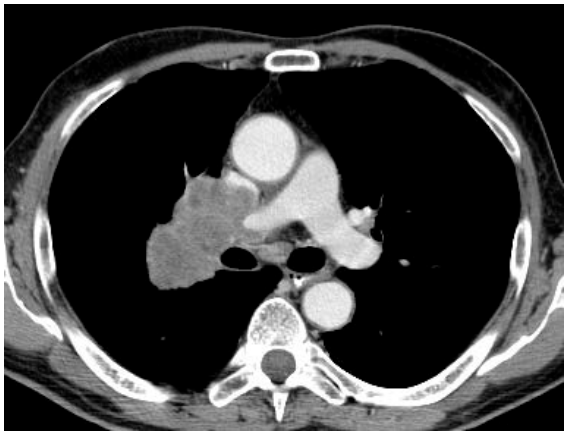

2

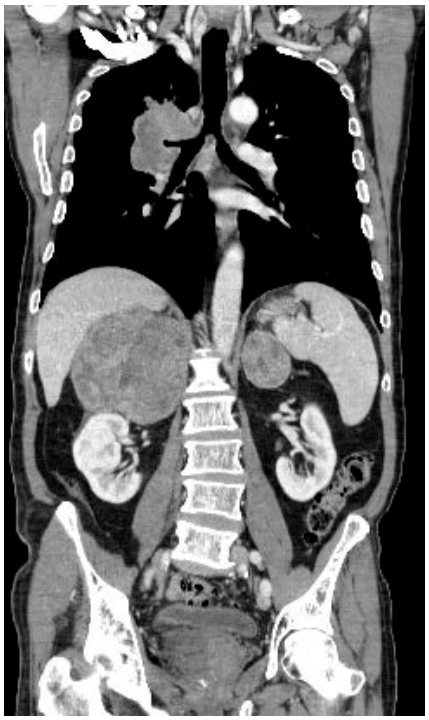

3

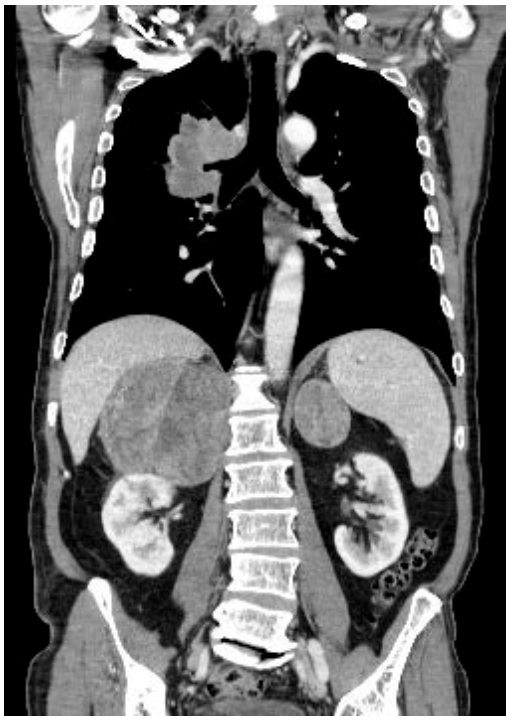

4

Q1 : décrire les conditions techniques de réalisation de cet examen.

Q2 : décrire les anomalies visibles à l'étage thoracique

Q3 : décrire les autres anomalies

Q4 : proposer un diagnostic étiologique.

Radiographie A

Question N° 6 : Pr Jean-Baptiste Pialat

1. Légendez la radiographie A
2. Décrivez la radiographie B
3. Quel est votre diagnostic ?
4. Quels éléments importants (angles, mesures) doivent être évalués pour la prise en charge ?
5. Quel examen demandez-vous s'il faut préciser une éventuelle atteinte articulaire ?

Radiographie B

Question N° 7 : Dr Claire Houzard

Un patient a passé un examen de médecine nucléaire dont quelques images résumées sont les suivantes :

Ligne A

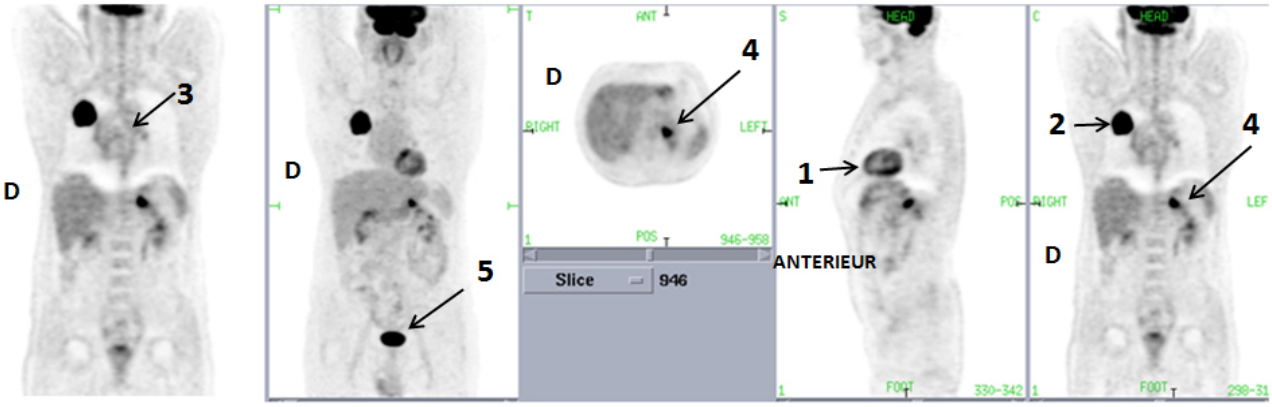

image 1A image 2A image 3A image 4A image 5A

Ligne B

D = DROITE

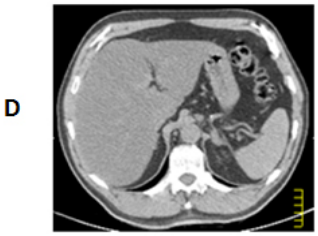

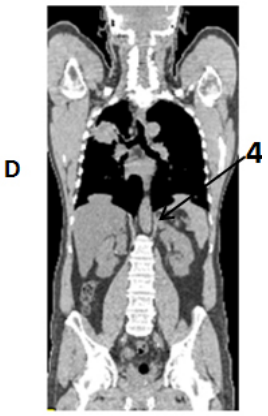

image 1B image 2B

L'indication de l'examen était la suivante : bilan d'extension et d'évolutivité d'une masse pulmonaire

A - Quel est l'examen de médecine nucléaire présenté (1 SEULE PROPOSITION) et quel est le radiopharmaceutique (« traceur ») utilisé (1 SEULE PROPOSITION)?
Examen :
Radiopharmaceutique :

B - Indiquer à quels organes ou tissus correspondent les chiffres (1 SEULE PROPOSITION):
1 :
2 :
3 :
4 :
5 :

C - Combien retenez-vous de foyers pathologiques à l'étage thoracique (non physiologiques)? (1 seul chiffre) :

D - Comment appelle t’on les images permettant de réunir sur un seul document les images de médecine nucléaire et de scanner (par exemples images 3A et 1B ou images 5A et 2B)? (sans faire de phrase) :

E - Sur le plan diagnostique : que répondez-vous aux questions posées c’est-à-dire l’évolutivité de la masse (1 phrase courte) et le bilan d’extension (1 phrase courte) :
-évolutivité de la masse:

-bilan d’extension :